HUMAN HEAD DISSECTION

AM23BAS



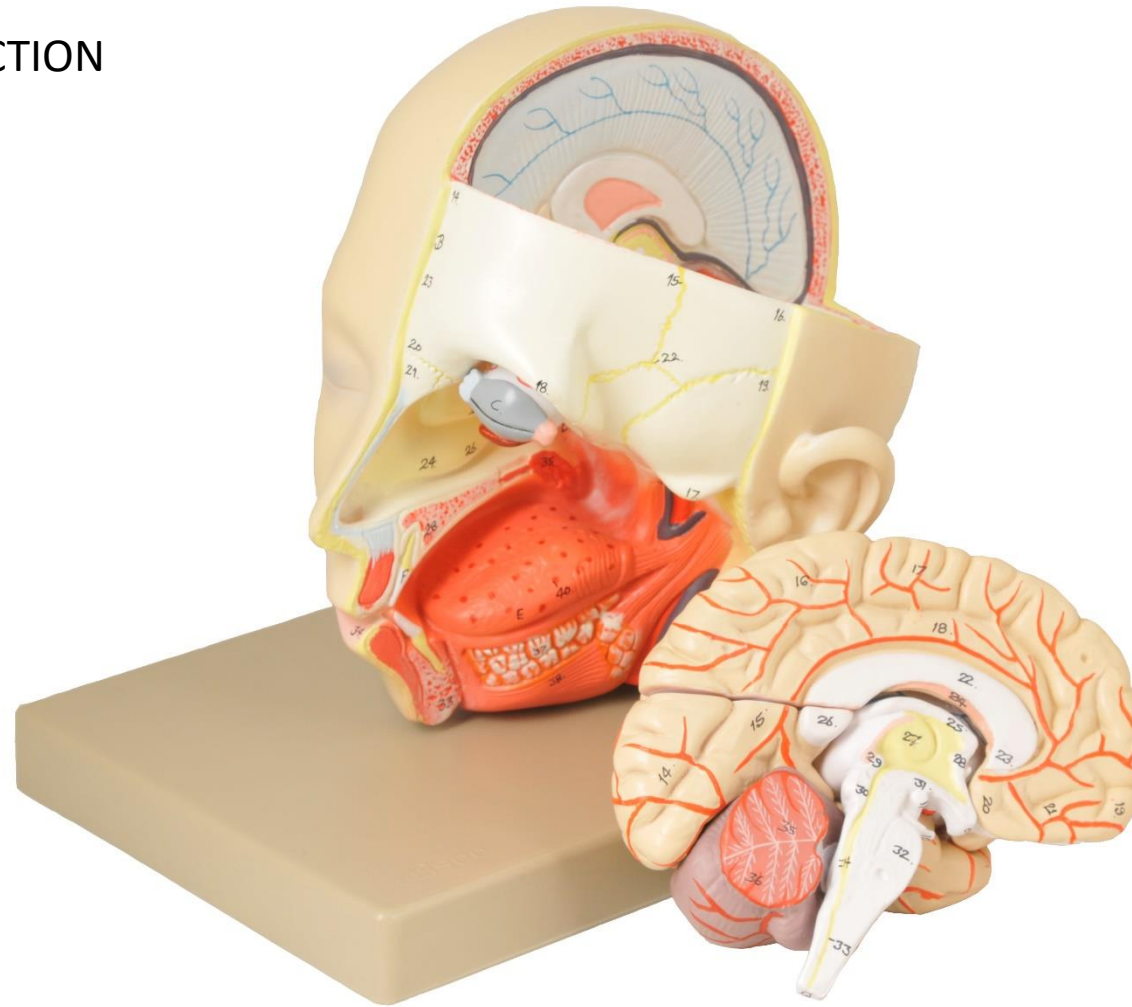

- (A) Brain
- (B) Skull
- (C) Eye
- (D) Ear
- (E) Tongue
- (F) Tooth

DISSECTED HEAD

- | | | |
|--|----------------------------------|---|
| 1) Frontal Bone- cross section | 13) Brain Stem | 27) Middle Nasal Concha |
| 2) Frontal Bone – superior surface of orbital part | 14) Frontal Bone | 28) Maxilla |
| 3) Ethmoid Bone | 15) Coronal Suture | 29) Opening of Pharyngotympanic (auditory) tube |
| 4) Anterior Dinoid Process of Sphenoid Bone | 16) Occipital Bone | 30) Medial Pterygoid Concha |
| 5) Sphenoid Bone | 17) Mastoid Process | 31) Major Alar Cartilage |
| 6) Temporal Bone | 18) Supraorbital Notch (Foramen) | 32) Mandible |
| 7) Parietal Bone – cross section | 19) Squamous Suture | 33) Mouth/Lips |
| 8) Occipital Bone – cross section | 20) Glabella | 34) Soft Palate |
| 9) Occipital Bone | 21) Nasal Bone | 35) Parotid Gland |
| 10) Septum Pellucidum | 22) Pterion | 36) Mylohound Muscle |
| 11) Corpus Collosum | 23) Frontal Eminence | 37) Digastric Muscle |
| 12) Thalamus | 24) Nasal Cavity/Septum | 38) Masseter Muscle |
| | 25) Choana | 39) Papillae |
| | 26) Inferior Nasal Concha | |

BRAIN

- | | | |
|----------------------------------|---------------------------------|-----------------------------------|
| 1) Frontal Lobe | 14) Cuneus | 27) Interthalamic Adhesion |
| 2) Temporal Lobe | 15) Lingual Gyrus | 28) Trunk of Corpus Callosum |
| 3) Cerebellum | 16) Pecuneus | 29) Posterior Commisure |
| 4) Olphactory Bulb | 17) Paracentral Lobule | 30) Tectal (quadrigeminal) Plate |
| 5) Olfactory Tract | 18) Cingulate Gyrus | 31) Midbrain |
| 6) Straight Gyrus | 19) Frontal Pole of Cerebrum | 32) Pons |
| 7) Anterior Perforated Substance | 20) Subcallosal Gyrus | 33) Cerebral aqueduct (Sylvius) |
| 8) Pituitary Gland | 21) Longitudinal Fissure | 34) Fourth Ventricle |
| 9) Internal Carotid Artery | 22) Corpus Callosum | 35) Dentate Nucleus of Cerebellum |
| 10) Mammillary Body | 23) Genu of Corpus Callosum | 36) Vermis of Cerebellum |
| 11) Tuber Cinereum | 24) Septum Pellucidum | |
| 12) Medulla Oblongata | 25) Formix | |
| 13) Spinal Cord | 26) Splenium of Corpus Callosum | |